TRASPLANTE DENTAL

CLÍNICA VILLARREAL

Centro de Cirugía Facial & Dental

Molar fracturado con quiste maxilar

Tras la extracción del molar se extrae el cordal 28 de forma atraumática.
Desarrollo incompleto de las 3 raíces del cordal.
Se trasplanta el cordal 28 en el lecho del molar 26

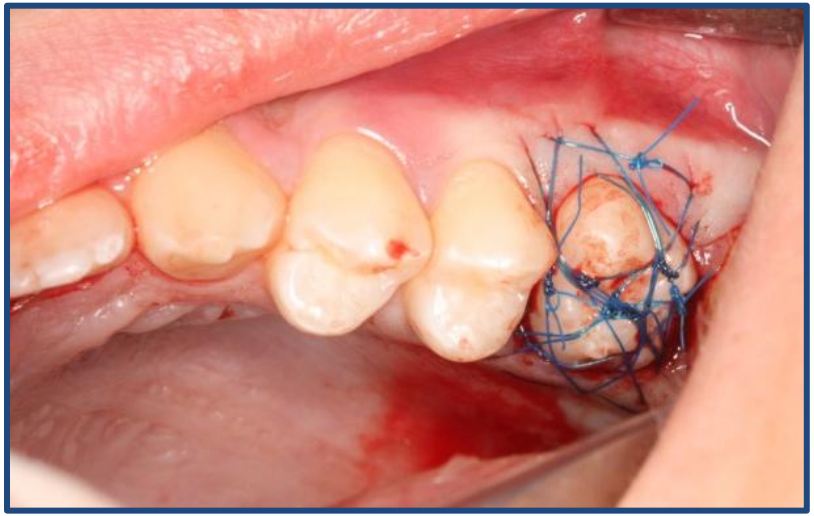

CLÍNICA VILLARREAL

Centro de Cirugía Facial & Dental

Trasplante dental